

Resultado test radiológico

Claudio Cortés A.

HCUCH - Clínica Alemana.



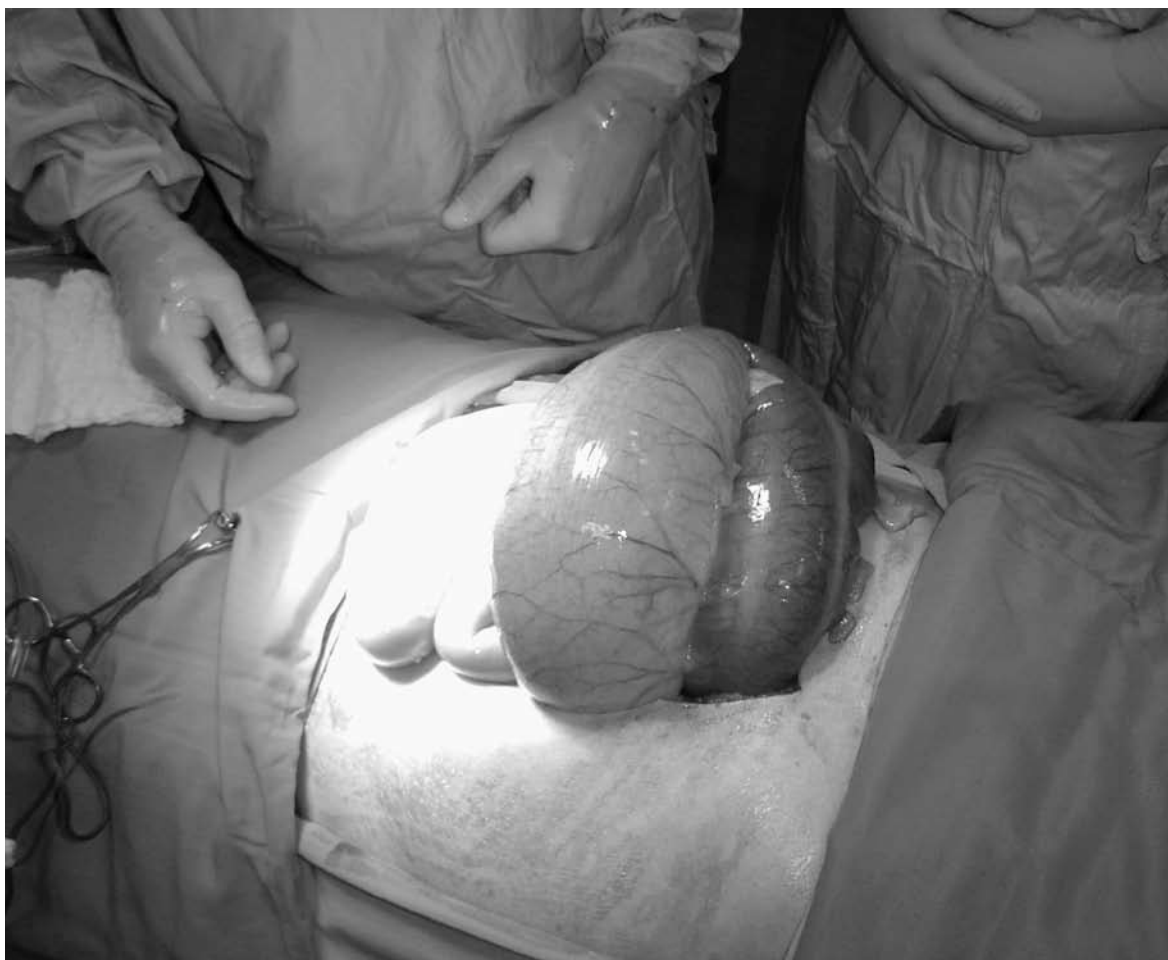

Vólvulo sigmoideo clásico con imagen en grano de café.
Operado de inmediato con buen éxito.